

**Topografía.**  
**Regiones y cavidades del**  
**cuerpo humano.**

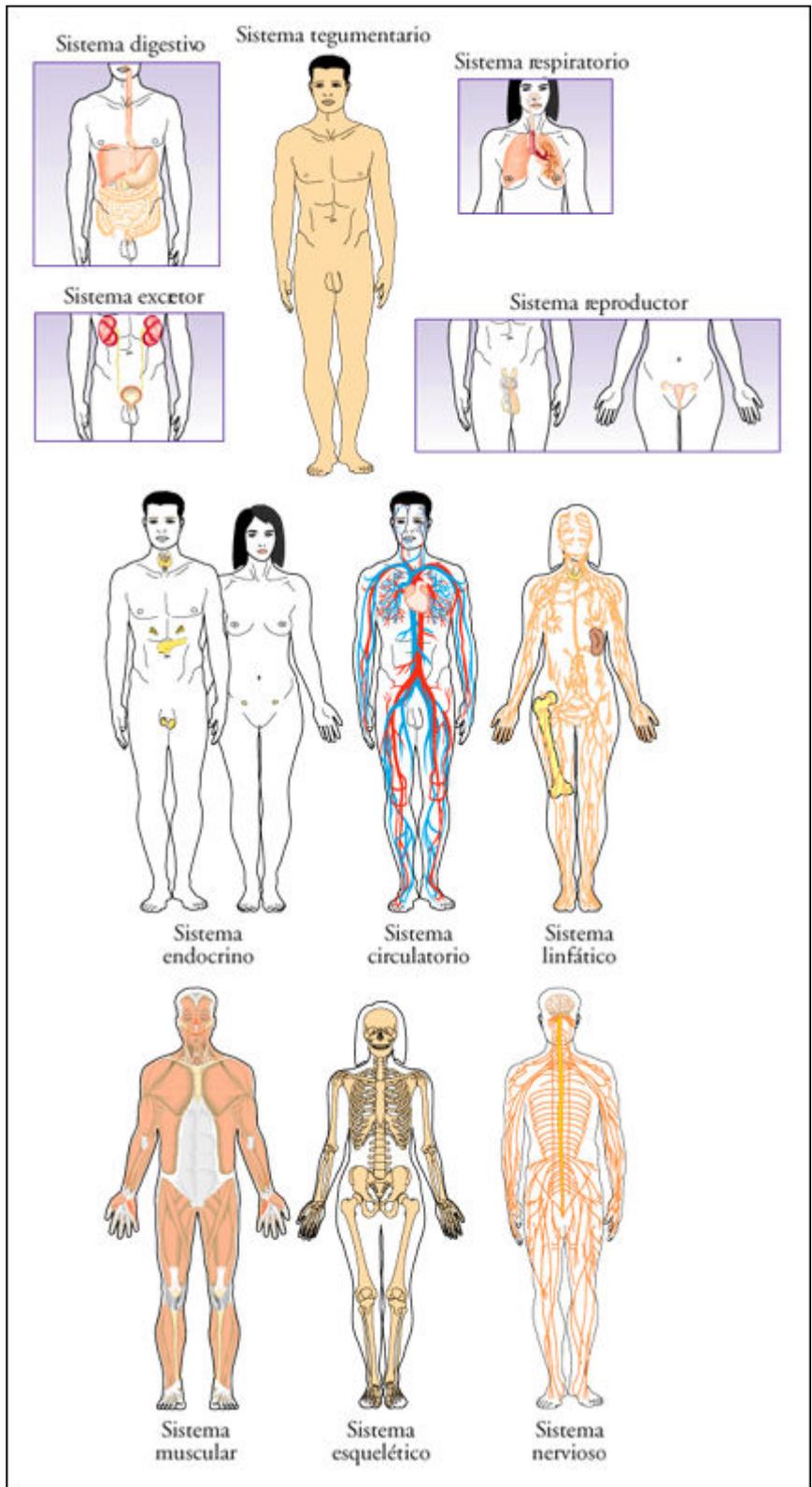

Figura 1: Sistemas orgánicos y funcionales del cuerpo humano.



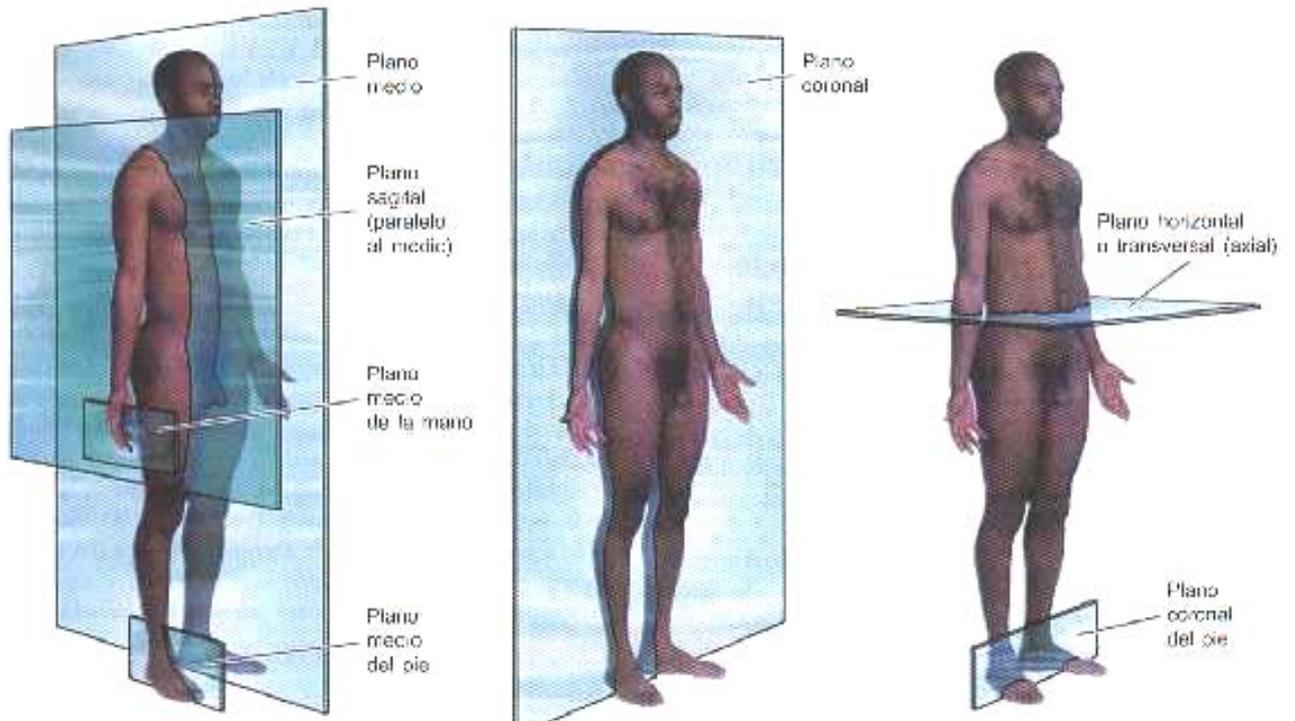

**Figura 2: Planos corporales**



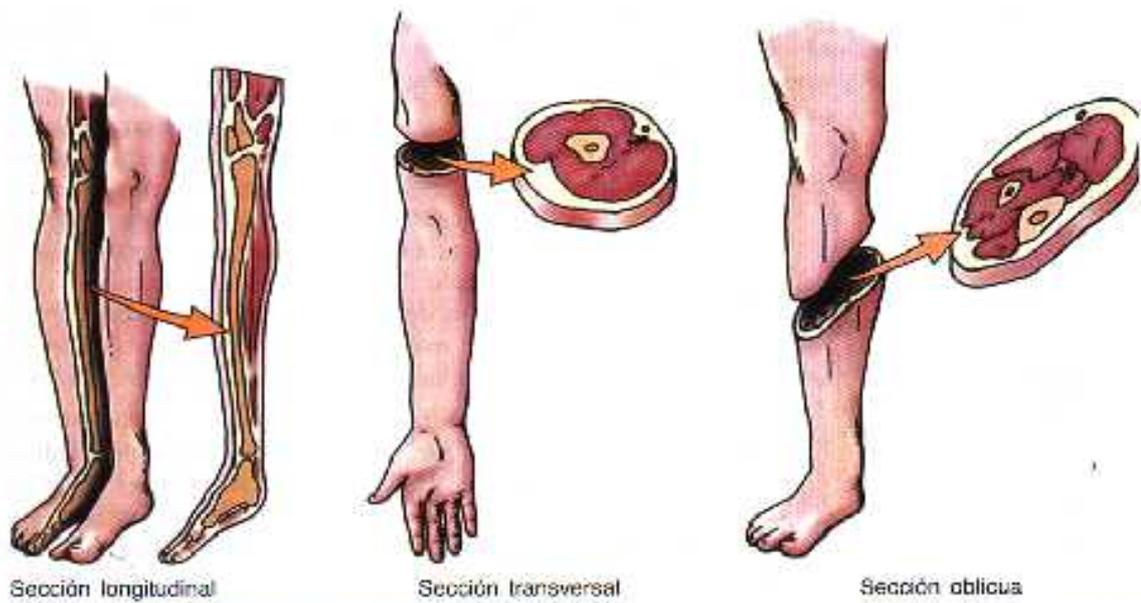

**Figura 3: Diferentes tipos de secciones en los miembros.**



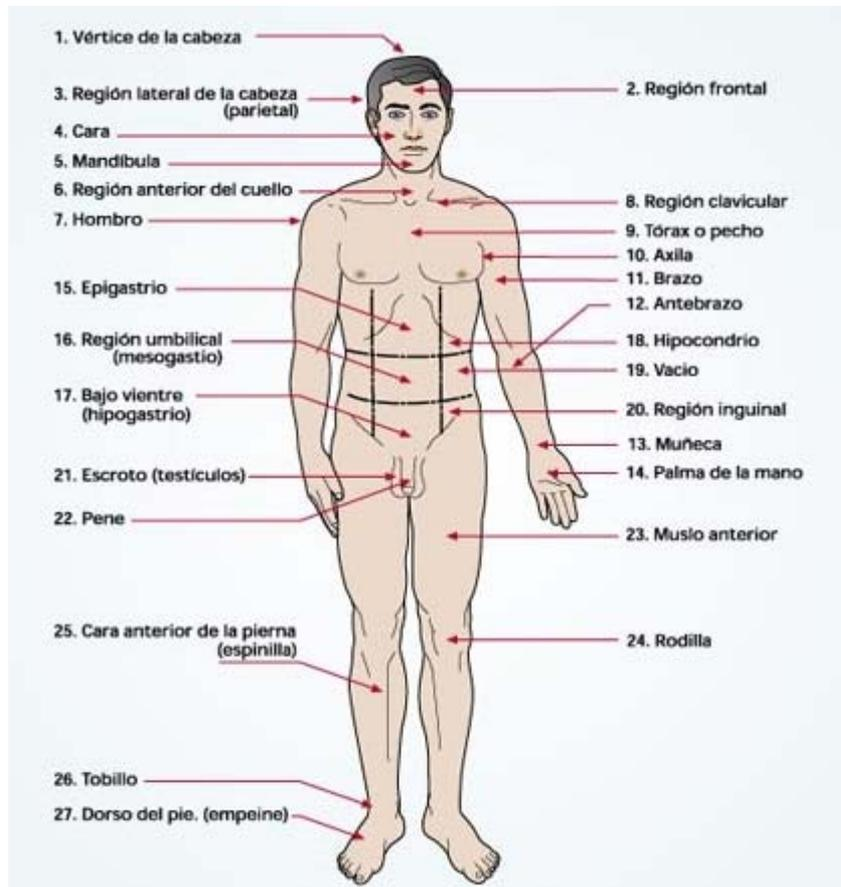

**Figura 4: Regiones del cuerpo humano, vista anterior.**

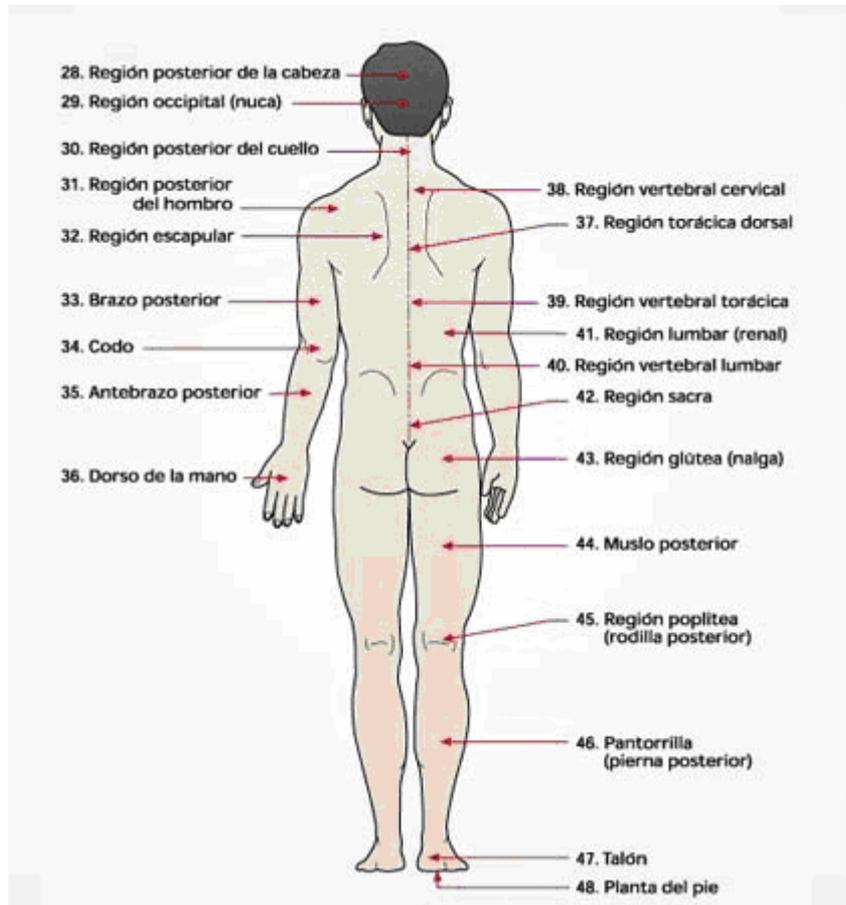

Figura 5: Regiones del cuerpo humano, vista posterior



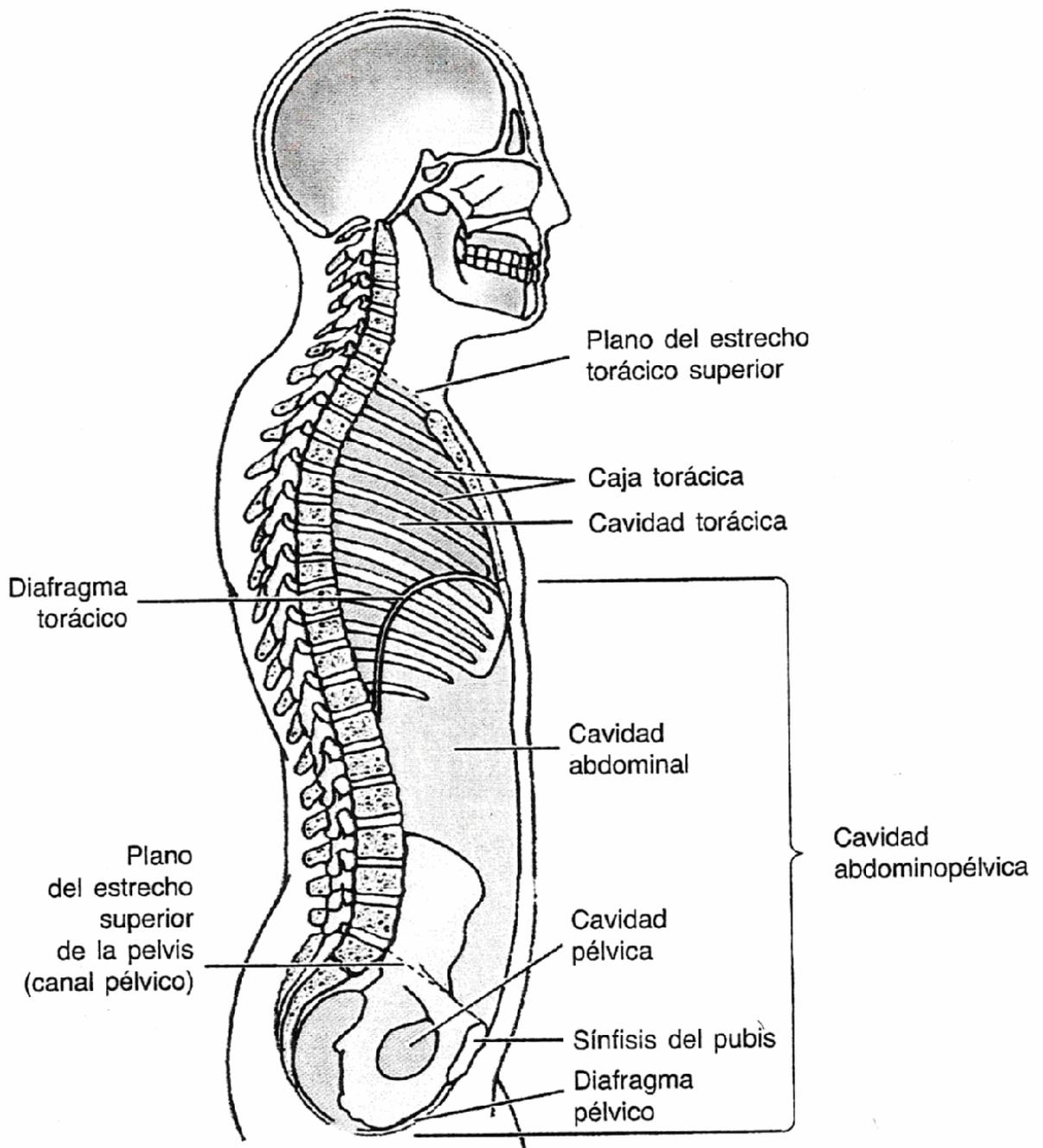

**Figura 6: Cavidades ventrales vistas en un corte sagital.**



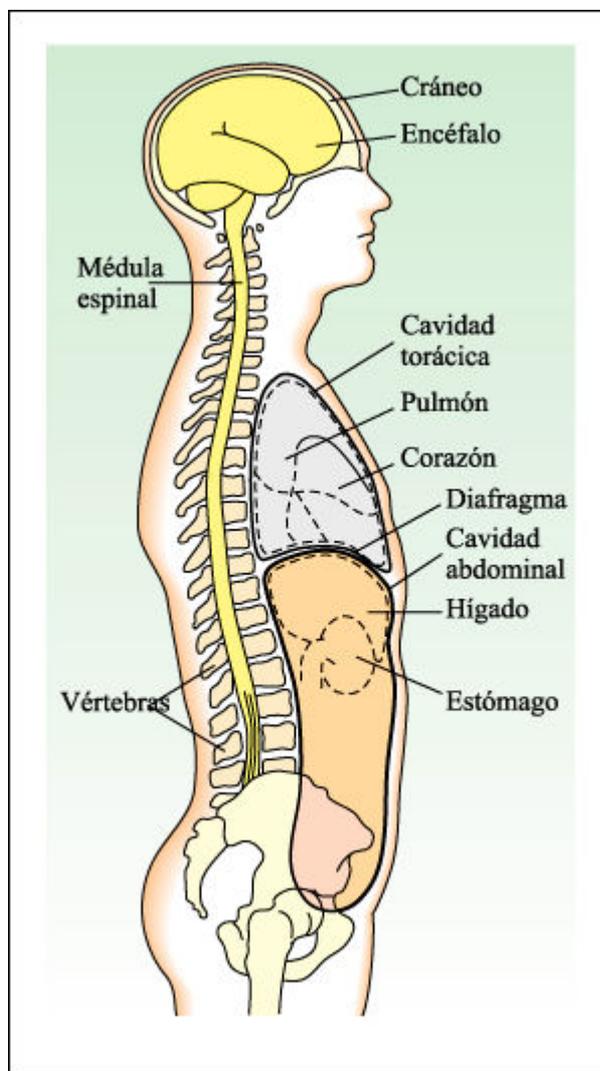

**Figura 7:** Cavidades ventrales y dorsales vistas en un corte sagital.



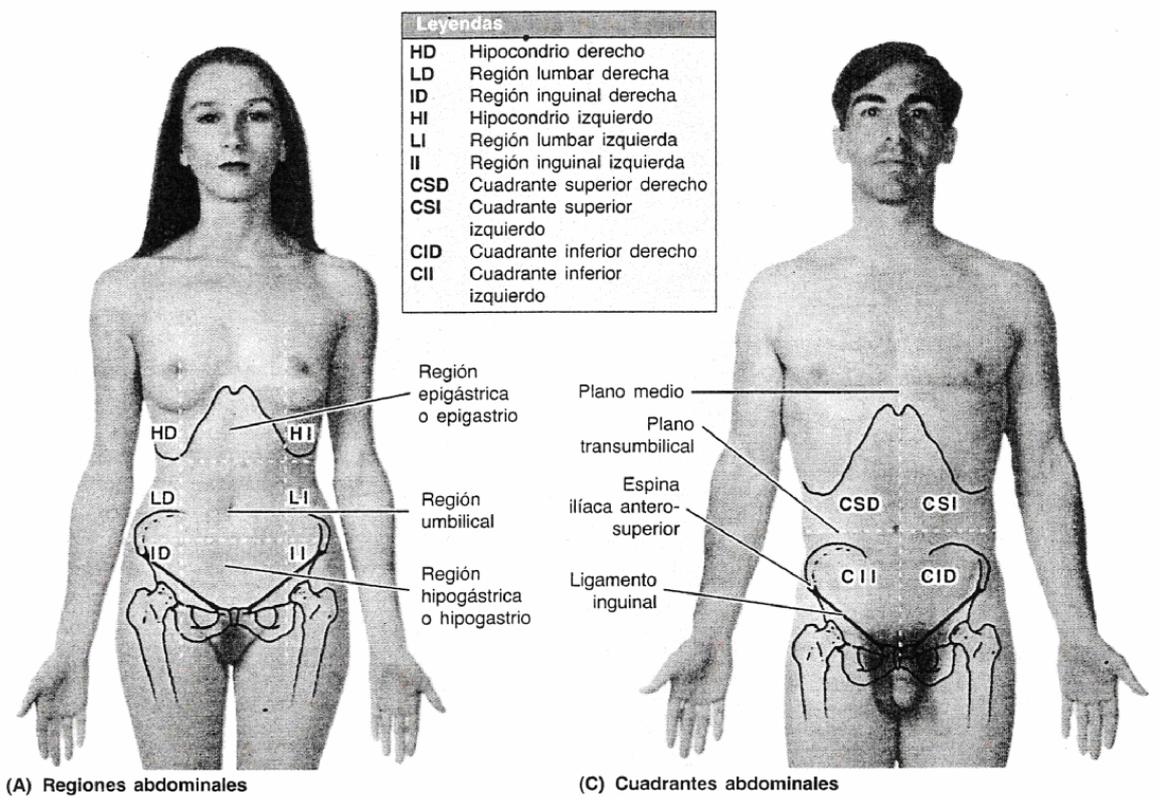

Leyendas	
HD	Hipocondrio derecho
LD	Región lumbar derecha
ID	Región inguinal derecha
HI	Hipocondrio izquierdo
LI	Región lumbar izquierda
II	Región inguinal izquierda
CSD	Cuadrante superior derecho
CSI	Cuadrante superior izquierdo
CID	Cuadrante inferior derecho
CII	Cuadrante inferior izquierdo

(A) Regiones abdominales

(C) Cuadrantes abdominales

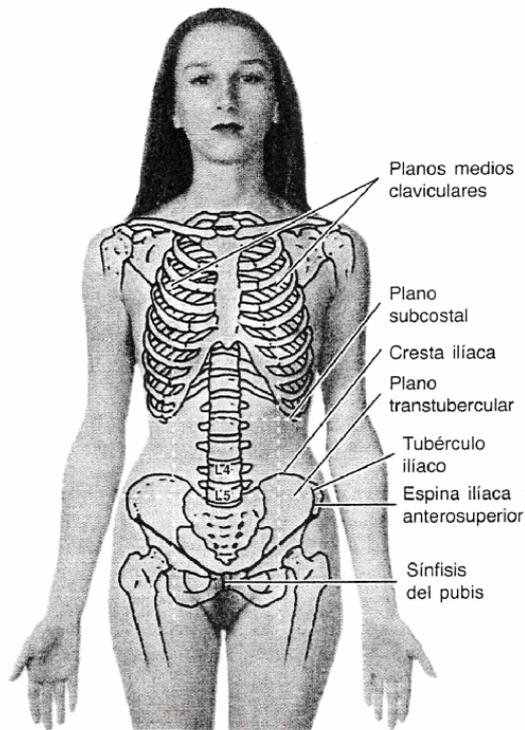

(B) Planos abdominales de referencia

Cuadrante superior derecho (CSD)	Cuadrante superior izquierdo (CSI)
Hígado: lóbulo derecho	Hígado: lóbulo izquierdo
Vesícula biliar	Bazo
Estómago: piloro	Estómago
Duodeno: porciones 1-3	Yeyuno e íleon proximal
Páncreas: cabeza	Páncreas: cuerpo y cola
Glándula suprarrenal derecha	Riñón izquierdo
Riñón derecho	Glándula suprarrenal izquierda
Flexura cólica derecha (hepática)	Flexura cólica izquierda (esplénica)
Colon ascendente: porción superior	Colon transverso: mitad izquierda
Colon transverso: mitad derecha	Colon descendente: porción superior
Cuadrante inferior derecho (CID)	Cuadrante inferior izquierdo (CII)
Ciego	Colon sigmoide
Apéndice vermiforme	Colon descendente: porción inferior
Casi todo el íleon	Ovario izquierdo
Colon ascendente: porción inferior	Trompa uterina izquierda
Ovario derecho	Úter izquierdo: porción abdominal
Trompa uterina derecha	Cordón espermático izquierdo: porción abdominal
Úter derecho: porción abdominal	Útero (si está aumentado de tamaño)
Cordón espermático derecho: porción abdominal	Vejiga urinaria (si está muy llena)
Útero (si está aumentado de tamaño)	
Vejiga urinaria (si está muy llena)	

Localización de las estructuras abdominales por cuadrantes

Figura 8: Regiones abdominales.



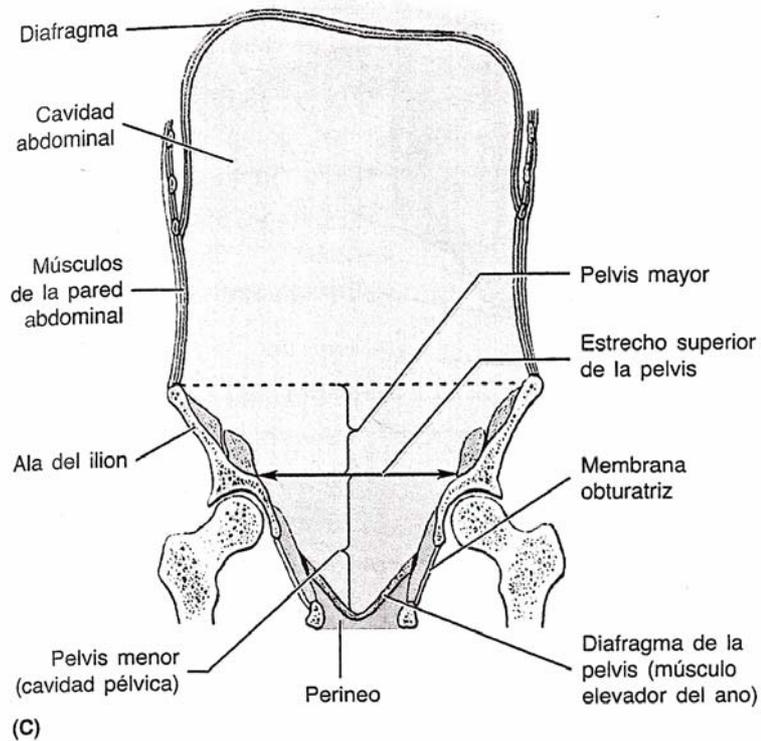

**Figura 9: Límites de la cavidad abdominal, en un corte coronal.**

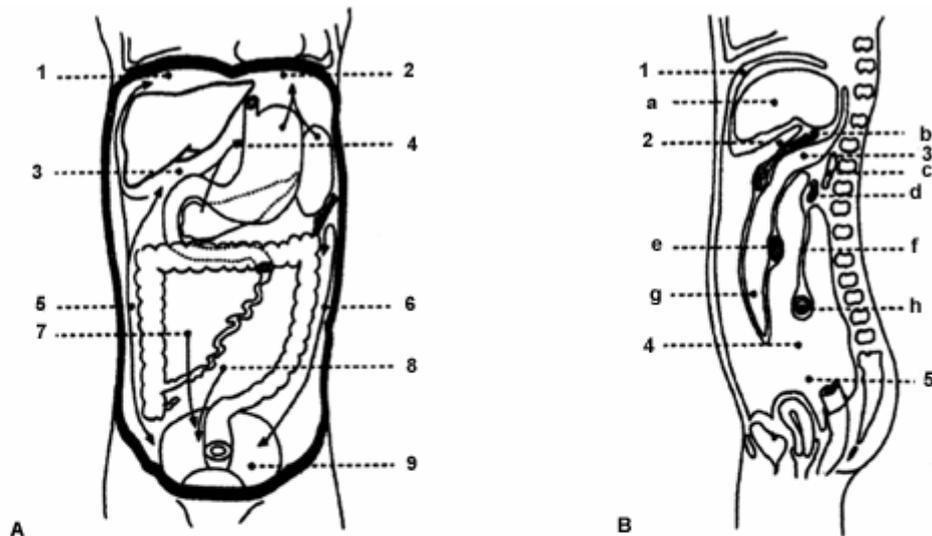

**Fig. 1**

**A. Corte frontal**  
 1. Espacio subfrénico derecho. 2. Espacio subfrénico izquierdo. 3. Espacio subhepático  
 4. Entrada a la transcavidad de los epiplones. 5. Gotiera parietocólica derecha. 6. Gotiera parietocólica izquierda  
 7. Espacio infracólico derecho. 8. Espacio infracólico izquierdo. 9. Pelvis. Las flechas señalan las vías de desplazamiento preferente de líquidos e infecciones de la cavidad peritoneal

**B. Corte Sagital**  
 1. Espacio subfrénico. 2. Espacio subhepático. 3. Transcavidad de los epiplones. 4. Espacio inframesocólico  
 5. Pelvis: a) hígado; b) estómago; c) páncreas; d) duodeno; e) colon transverso; f) mesenterio; g) epiplón mayor y h) intestino delgado

**Figura 10: Cavidad abdominal**



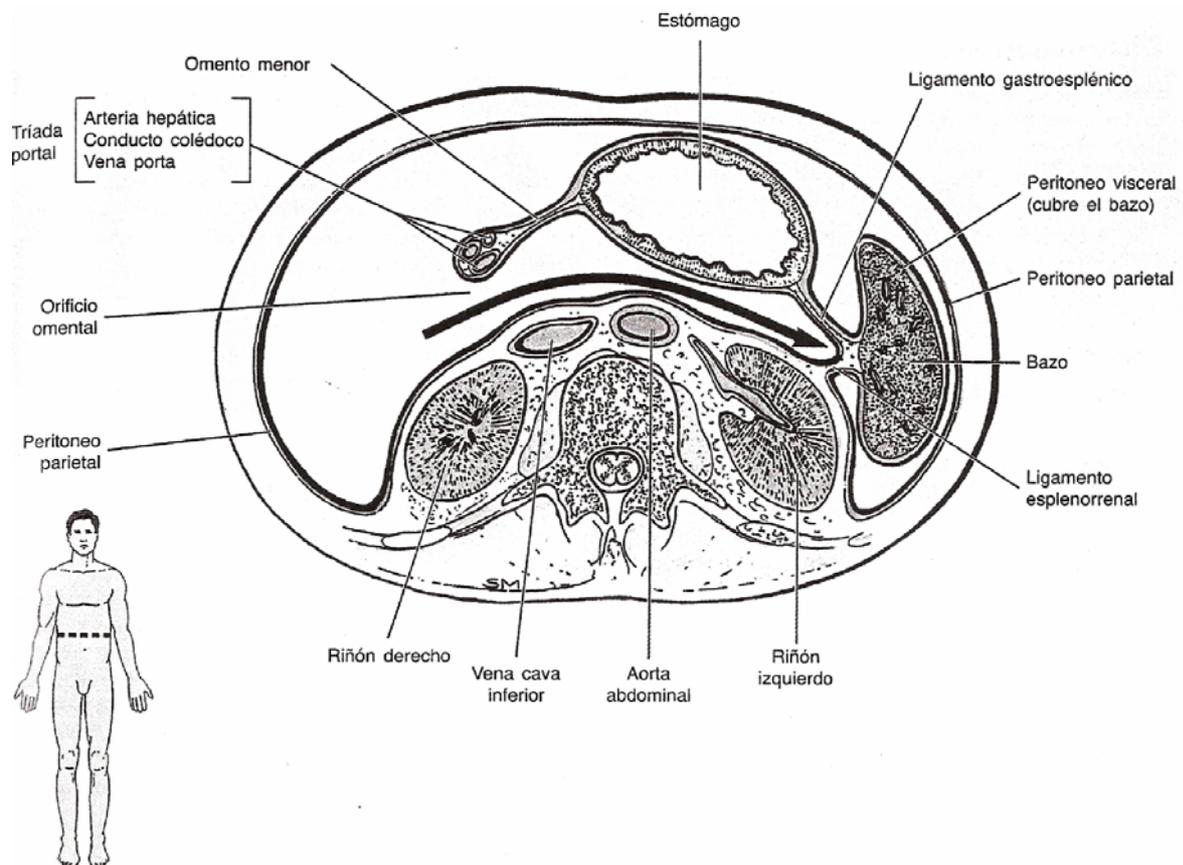

**Figura 11: Esquema de los órganos abdominales, en un corte transversal a la altura de la columna lumbar.**



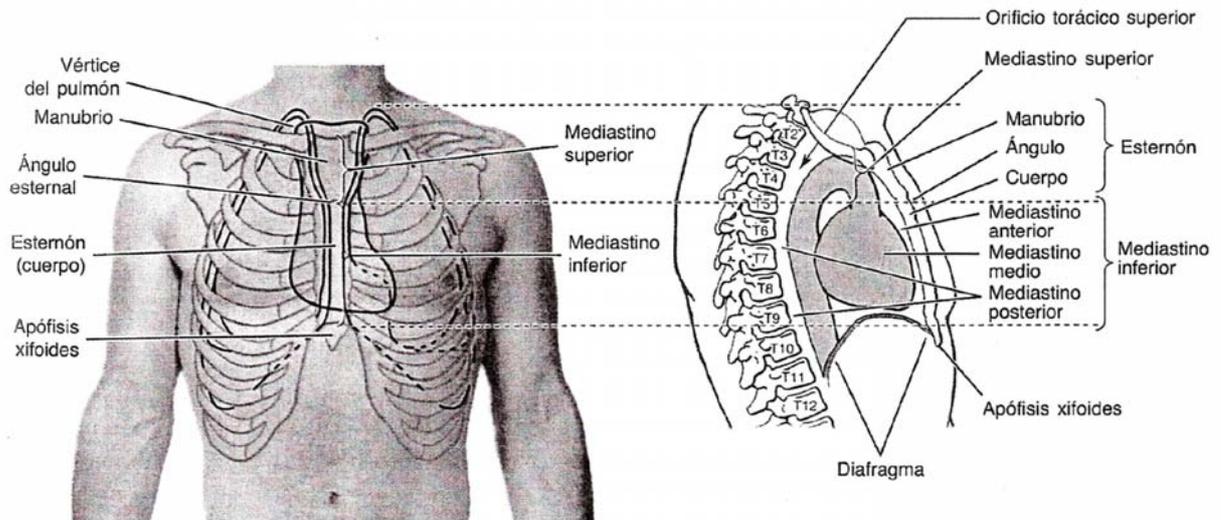

**Figura 12: Mediastino: vista anterior y según un corte sagital de la cavidad torácica.**



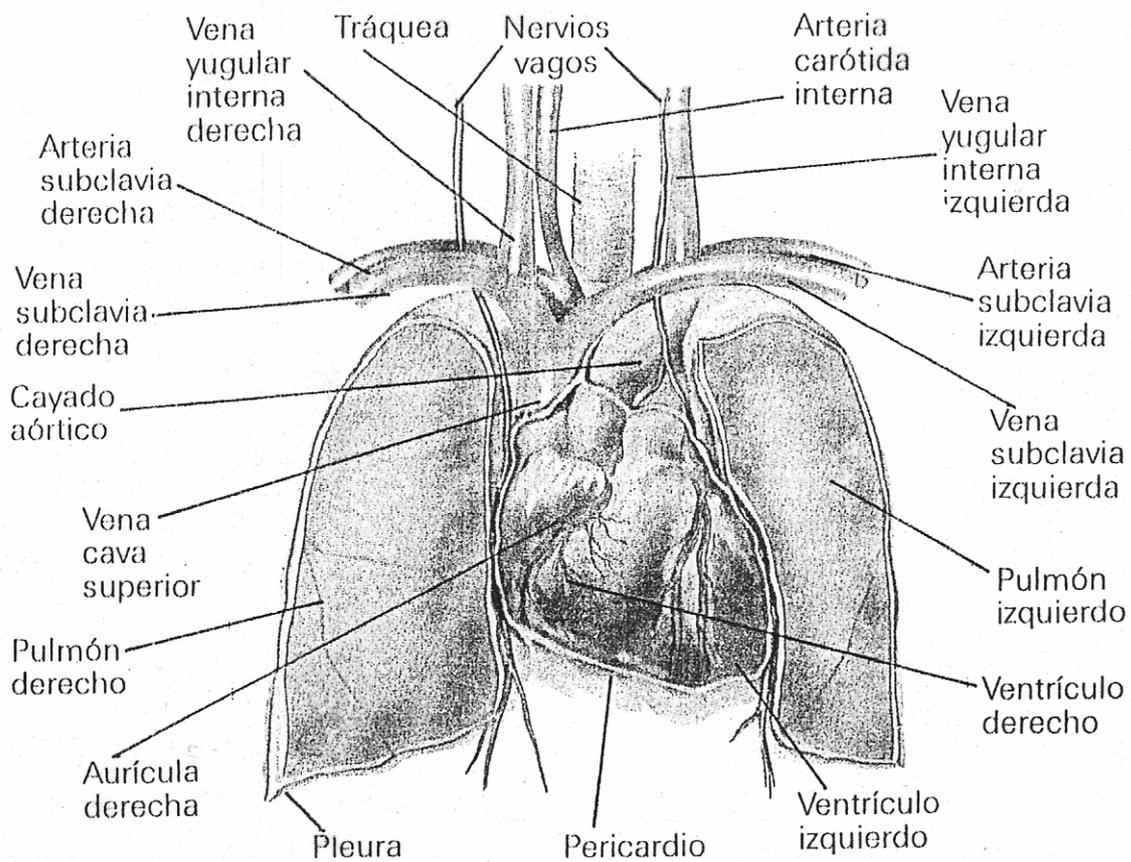

**Figura 13: Órganos del mediastino. Vista anterior**

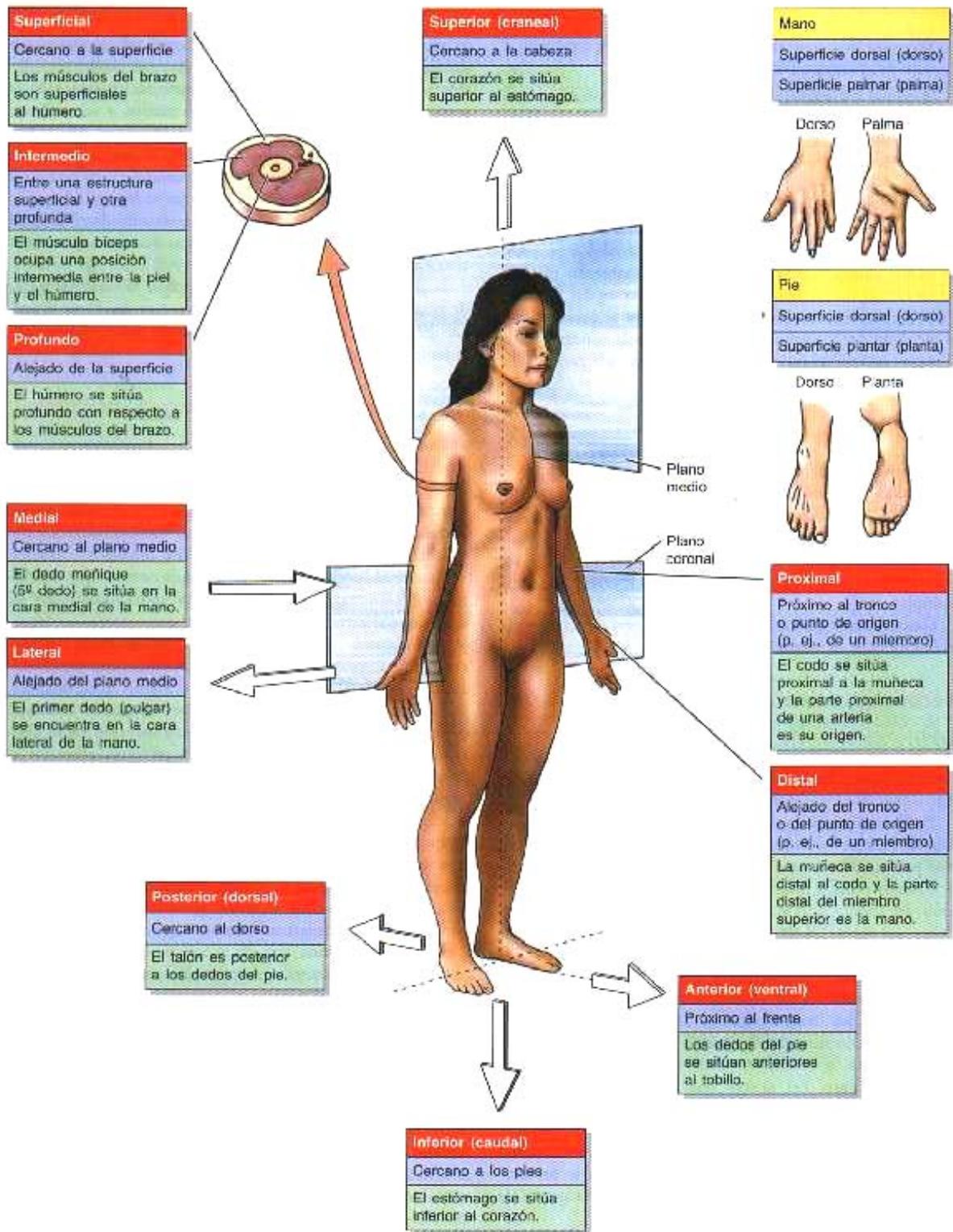

Figura 14: Términos de relación y comparación.



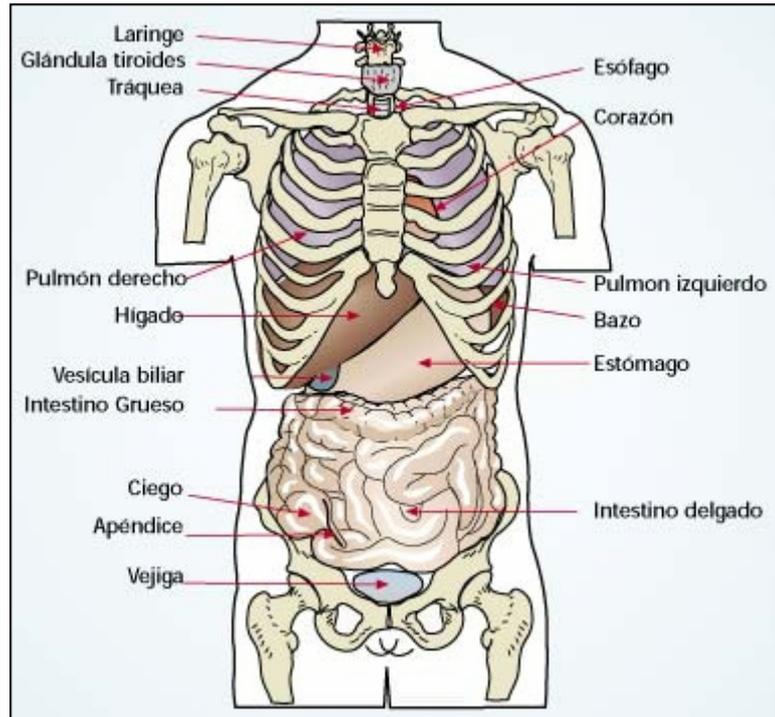

**Figura 15:** Localización de órganos torácicos y abdominopélvicos (Vista anterior).



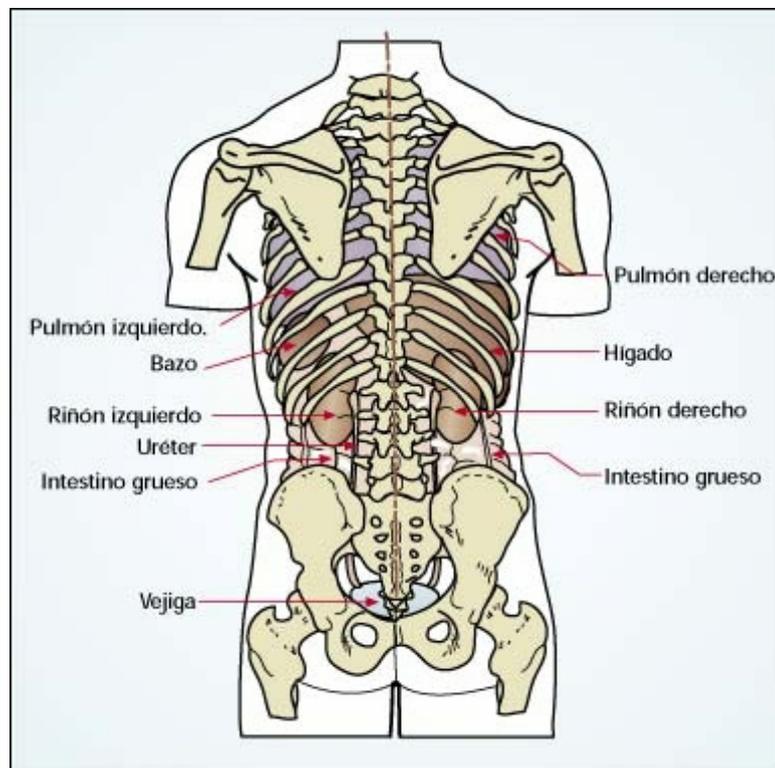

**Figura 16:** Localización de órganos torácicos y abdominopélvicos (Vista posterior).